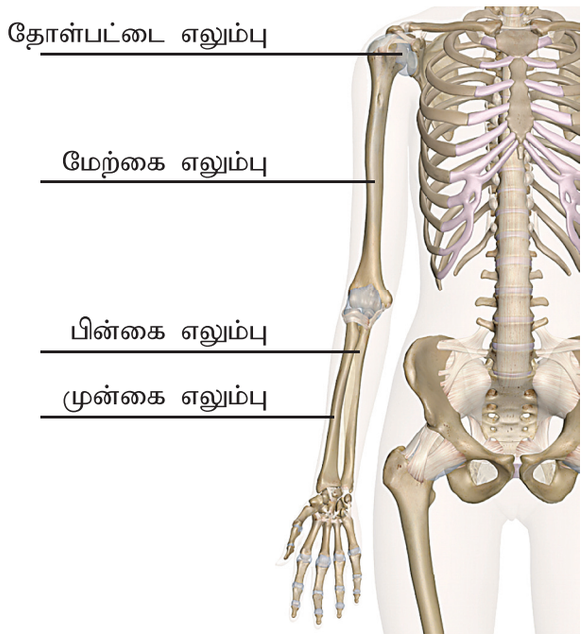
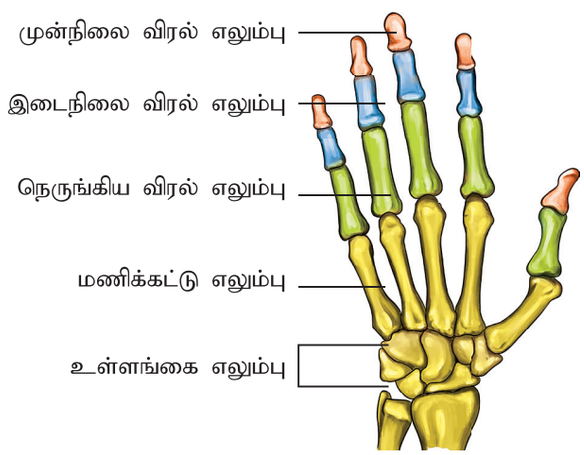
2.3.5 கை எலும்புகள்





ஒவ்வொரு கையிலும் 32 எலும்புகள் உள்ளன.

- ஒரு காரை எலும்பு
- ஒரு தோள்பட்டை எலும்பு
- ஒரு மேல் கை எலும்பு (Humerus)
- ஒரு முன்னங்கையின் வெளி எலும்பு (Radius)
- ஒரு முன்னங்கையின் உள் எலும்பு (Ulnar)
- 8 மணிகட்டு எலும்புகள் (Carpal bone)
- 14 கை விரல் எலும்புகள் (Phalanges)

2.3.6 கால் எலும்புகள்

ஒவ்வொரு காலிலும் 31 எலும்புகள் உள்ளன.

இடுப்பு எலும்பு (Innominate) – 1

தொடை எலும்பு (Femur) – 1

முழங்கால் சில்லு (Patella) – 1

கீழ்க்கால் எலும்பு (Tipia) – 1

டிபியா

பிபுலா எலும்பு (Fibula) – 1

கணுக்கால் எலும்புகள் (Taisal) – 7

உள்ளங்கால் எலும்புகள் (Meta tarsal) –5

விரல் எலும்புகள் (Phalanges) – 14

இடுப்பெலும்பு : (Innominate bone)

இடுப்பெலும்பு என்பது ஒழுங்கற்ற தட்டையான எலும்பு. இது மூன்று பகுதிகளைக் கொண்டது. இலியம், இஸ்கியம், மற்றும் பியூபிஸ்

தொடைஎலும்பு : (Femur)

தொடை எலும்பு என்பது உடலில் மிக நீளமான, உறுதியான எலும்பு

முழங்கால் சில் (Patella)

இது முழங்கால் மூட்டு இருக்குமிடத்தில் உள்ள சிறிய எலும்பு

கீழ்கால் உள் எலும்பு (Tibia)

கீழ் கால் உள் எலும்பு, கீழ் காலின் உட்புறமாக இருக்கும் நீண்ட எலும்பு

கீழ்கால் வெளி எலும்பு (Fibula)

இது கீழ்காலின் வெளிப்புறத்தில் உள்ள நீண்ட மெல்லிய எலும்பாகும்.

கணுக்கால் எலும்புகள் (Tarsalbones)

Nursing_Vocational_Tamil_Unit_2.indd 23 22-02-2019 3.36.41 PM